



SOCIÉTÉ ALGÉRIENNE DE NEUROCHIRURGIE

الجمعية الجزائرية لجراحة المخ و الأعصاب

Novembre 2020 N° 32

PUBLICATION DE LA SOCIÉTÉ ALGÉRIENNE DE NEUROCHIRURGIE

JOURNAL DE NEUROCHIRURGIE



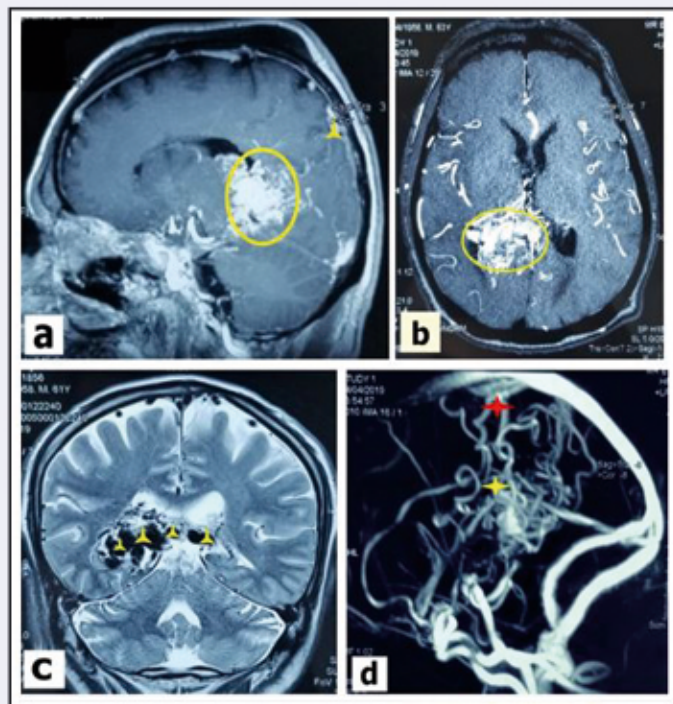

ISSN 1112-4962
EISSN 2676-170X



EDITORIAL

*L*e bilan de l'impact de la pandémie Covid19 sur la prise en charge de la pathologie neurochirurgicale est toujours problématique vu la prise en charge différée de ces patients.

Depuis mars 2020, on a vu une recrudescence des traumatismes domestiques dans la population pédiatrique, des accidents de la circulation, ainsi que la pathologie vasculaire et en particulier la rupture Anévrismale.

La vigilance est de mise et l'examen du patient neurochirurgical est important à la recherche de signes en faveur d'une infection par le Covid19, ne pas hésiter à réaliser un examen tomodensitométrique thoracique ainsi qu'une sérologie Covid19 au moindre doute.

L'activité chirurgicale ne peut être mise en Stand-by dans notre spécialité, et là on est en train de récolter les fruits d'une mauvaise gestion de la prise en charge des patients neurochirurgicaux surtout par certains services qui ont carrément abandonné leurs activités pendant plusieurs mois.

Bon courage à tous et les patients vous attendent.

Le rédacteur en chef



JOURNAL DE NEUROCHIRURGIE

Publication officielle de la Société Algérienne de Neurochirurgie

Rédacteur en chef

A. Morsli

a_morsli@hotmail.fr

Comité de Rédaction

L. Houari

N. Toghilt

www.sanc-dz.com

journal.neurochirurgie@gmail.com

Comité Scientifique

S. Tliba

B. Turak

A. Elazhari

M. Sisaber

S. Bakhti

K. Bouaita

L. Houari

L. Boublata

Editeur

Société Algérienne
de Neurochirurgie

www.sanc-dz.com

Siège

Service de Neurochirurgie

CHU Bab El Oued

Tél. : 021.96.03.73

Revue fondée en Mai 2004

ISSN : 1112-4962

Secrétariat de rédaction :

Hofri Nacer

Service de Neurochirurgie

CHU BEO

Articles originaux

- Overview of the first 2 years of neurosurgical practice at the kiffa hospital center (Mauritania).
Noukhom K., Outouma S., Salihy S.M..... 05
- Traumatismes cranio-encéphaliques de l'enfant
Kabre A, Zabsonre D. Sylvain, Toguyeni T. L., Boureima K., 13
- Prise en charge de l'hématome extradural à l'hôpital régional de thiès
Diop A., Faye M., Cissé M.E.H., Ba M. C., Badiane S. B. 19
- Diagnostic et traitement du syndrome de Dandy Walker
Zabsonre DS, Bere B, Kalmogho A., Konate Poda AW, Zoungrana... 25

Cas rapportés

- Tuberculose vertébrale au cours de la grossesse : A propos de 02 cas
Kouitcheu R., Batcham W., N'dri O.D., Varlet G..... 31
- Mature teratoma of the conus medullaris : exceptional presentation
in an adult patient
Handis CH., Bennafaa T., Ait Chalal R., Meziani S., Morsli A..... 39
- A rare topography and unusual revelation of an arteriovenous
malformation: a case report
Ch. Handis, S. Meziani, R. Ait Chalal, Y. Felissi, A. Morsli..... 46

Note technique

- Anterior clinoid meningioma, surgical notes.
M. Debbou, L. Houari, N. Salah, A. Morsli..... 50