

Spondyloarthrite diagnostiquée lors du bilan d'une maladie de Crohn compliquée

Spondylarthritis diagnosed when exploring a complicated Crohn's disease

Service de Radiologie – CHU
Batna, Algérie

Athmane Salah Salah

Correspondance à :

Dr. Athmane SALAH SALAH
atman_311@hotmail.com

DOI : <https://doi.org/10.48087/BJMSicm.2015.2122>

Il s'agit d'un article en libre accès distribué selon les termes de la licence Creative Commons Attribution International License (CC BY 4.0), qui autorise une utilisation, une distribution et une reproduction sans restriction sur tout support ou format, à condition que l'auteur original et la revue soient dûment crédités.



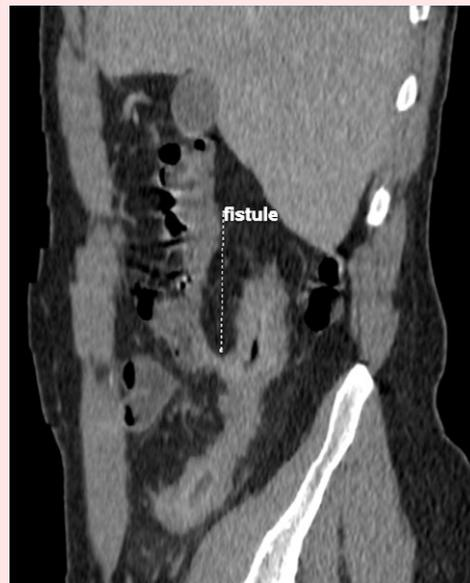

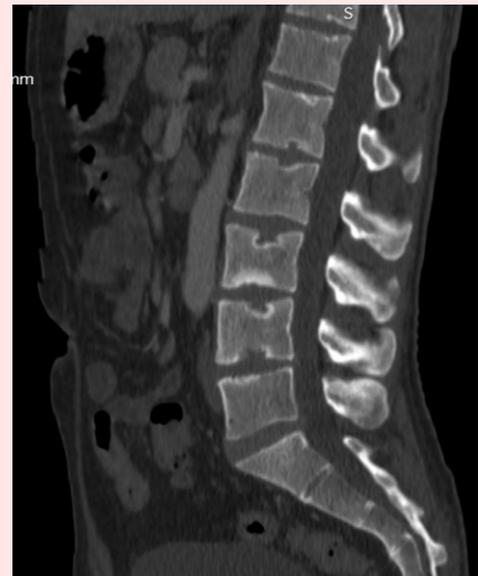

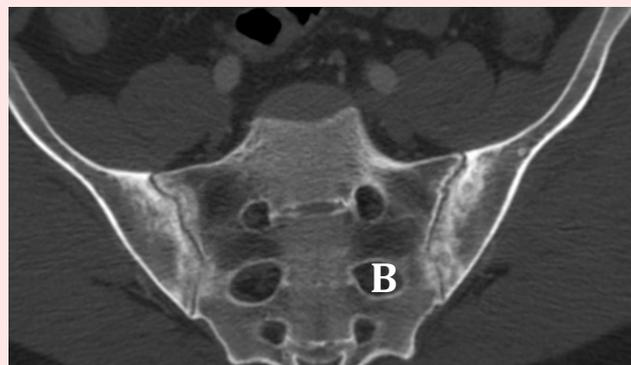

Patient âgé de 30 ans, atteint d'une maladie de Crohn diagnostiquée histologiquement, adressé pour une tomodynamométrie (TDM) abdomino-pelvienne, à la recherche de complications type fistule. Le diagnostic d'une maladie de Crohn fistulisée a été confirmé par la TDM (Figure A). Cependant, malgré l'indolence du patient, des lésions typiques de spondyloarthrite (SpA) ont été détectées lors de cet examen tomodynamométrique, à type de spondylodiscite multiétagée prédominant en L2-L3, L3-L4 et L4-L5 (Figure B), ainsi qu'une sacroiliite bilatérale grade III (Figure C). Devant le contexte (jeune homme, maladie de Crohn active) et l'aspect scannographique typique, le diagnostic de spondyloarthrite est certain. Reste à connaître les répercussions de ce diagnostic

sur le plan thérapeutique.

Association ?

Environ 20% des patients atteints d'une maladie de Crohn développent une SpA, et vice versa. L'évolution de la SpA axiale (rachis et sacro-iliaques) est indépendante de l'évolution de la maladie de Crohn. La prise en charge thérapeutique pose un véritable défi, puisque le traitement de référence des SpA, les anti-inflammatoires non stéroïdiens (AINS) sont souvent contre-indiqués chez les patients atteints de maladie de Crohn. Le recours aux anti-TNF alpha, comme alternative thérapeutique, est fréquent.

Pour citer l'article :

Salah Salah A. Spondyloarthrite diagnostiquée lors d'un bilan d'une maladie de Crohn compliquée. *Batna J Med Sci* 2015;2(1):93.
<https://doi.org/10.48087/BJMSicm.2015.2122>